IMAGENS TOMOGRÁFICAS

Cortes Sagitais

Universidade Estadual do Oeste do Paraná (UNIOESTE)
Odontologia – Centro de Ciências Biológicas e da Saúde (CCBS)
Elaboração: Prof. Dra. Rosana da Silva Berticelli
Ac. Isabela Manguê Popiolek





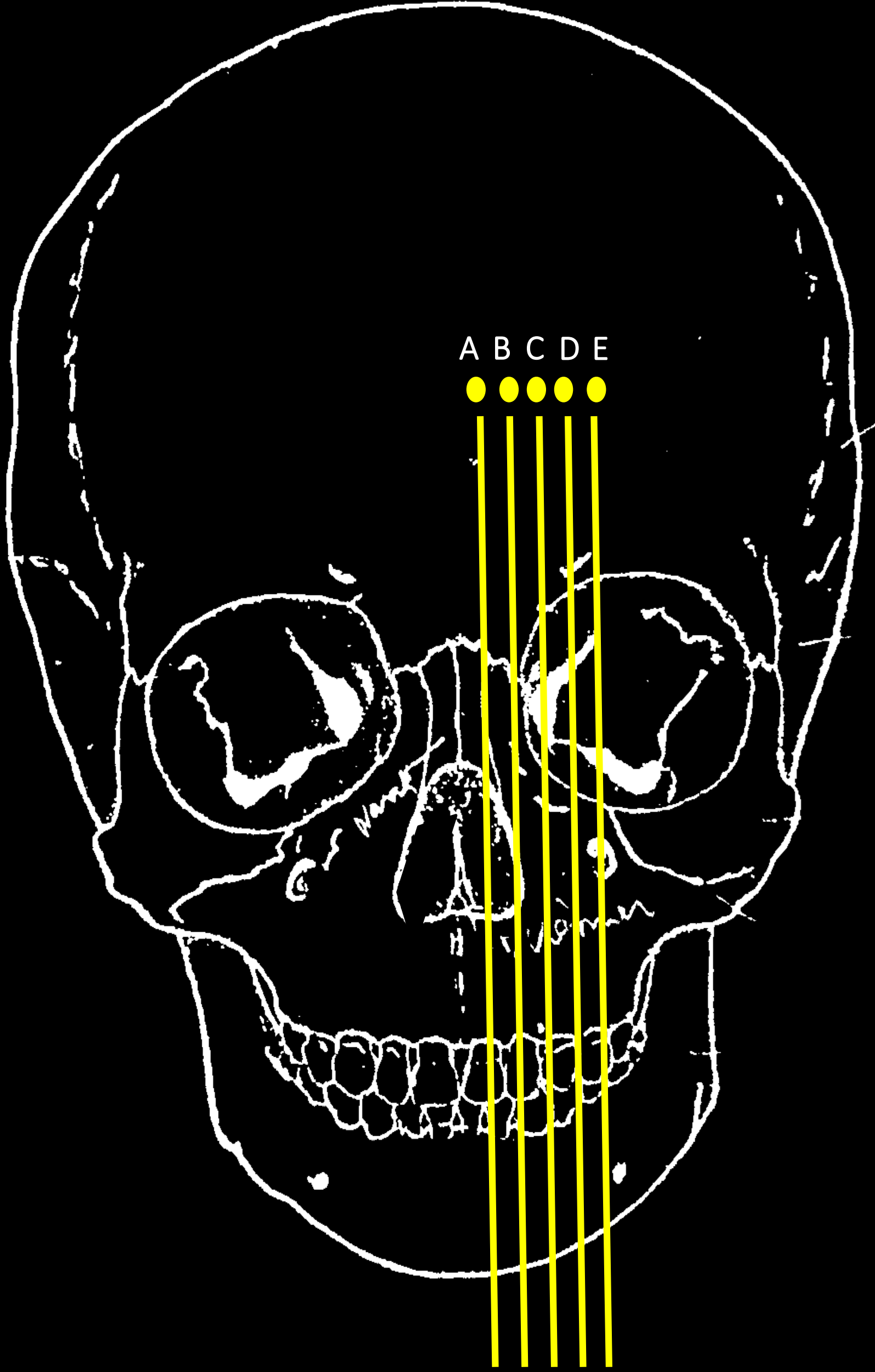

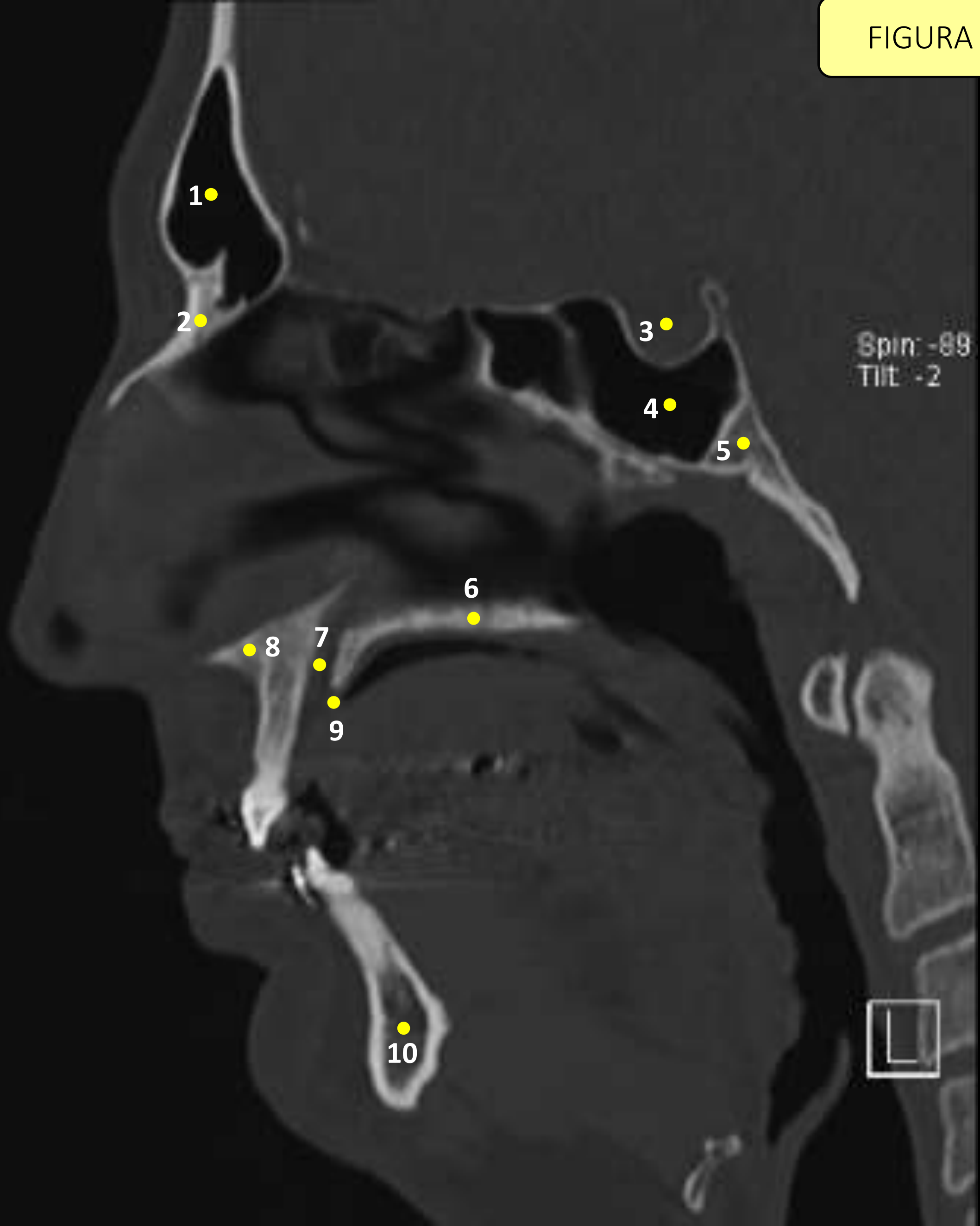

Spin: -89
Tilt: -2



Legenda

FIGURA 01

- 1 – Seio Frontal
- 2 – Osso Nasal
- 3 – Sela Túrcica
- 4 – Seio Esfenoidal
- 5 – Clivo
- 6 – Palato Duro
- 7 – Canal Nasopalatino
- 8 – Espinha Nasal Anterior
- 9 – Forame Incisivo
- 10 – Sínfise da Mandíbula

FIGURA 02

Spin: -89
Tilt: -2

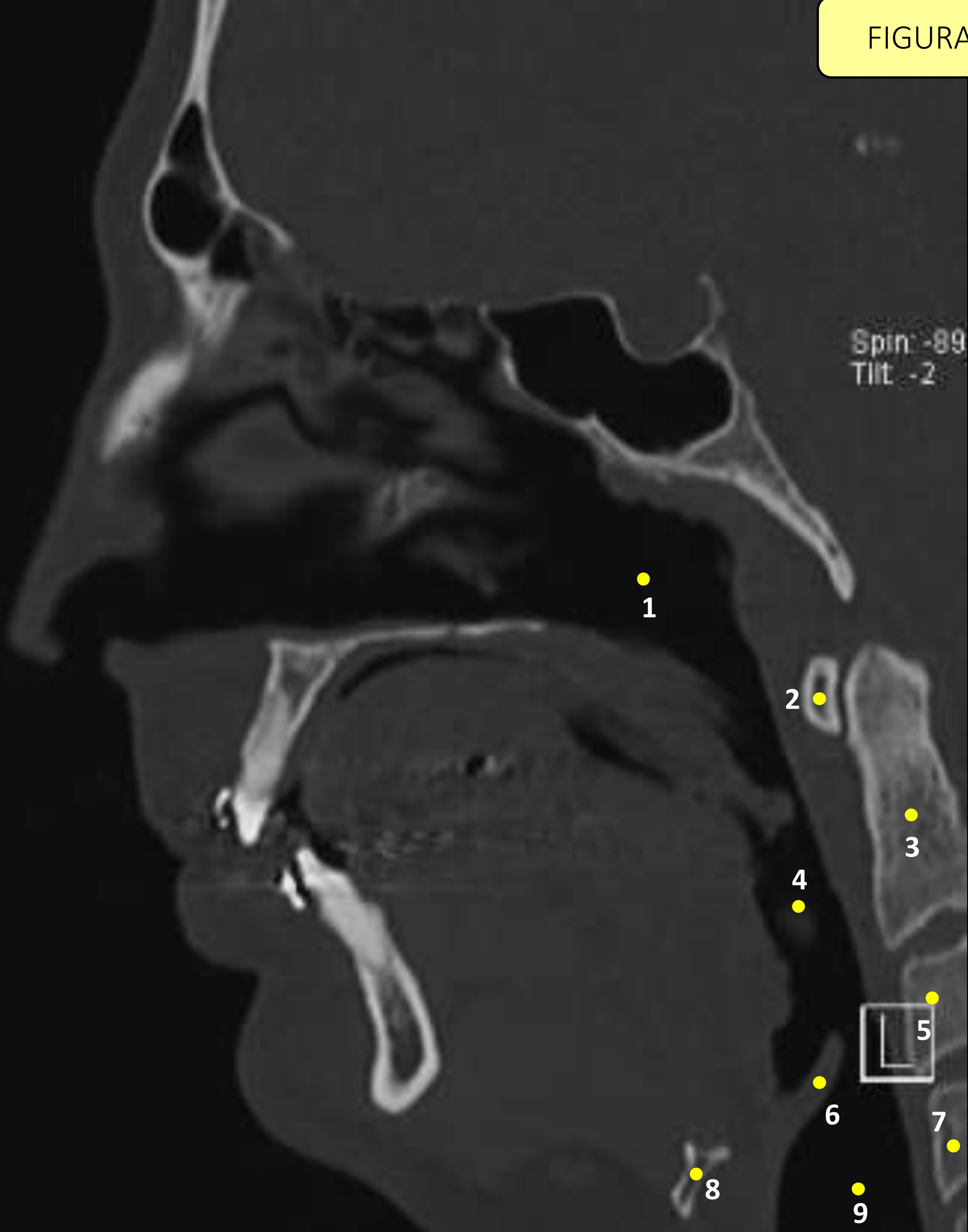

Legenda

FIGURA 02

- 1 – Velofaringe
- 2 – Arco Anterior de C1
- 3 – Processo Odontoide de C2
- 4 – Orofaringe
- 5 – Corpo de C3
- 6 – Epiglote
- 7 – Corpo de C4
- 8 – Osso Hioide
- 9 – Hipofaringe

FIGURA 03



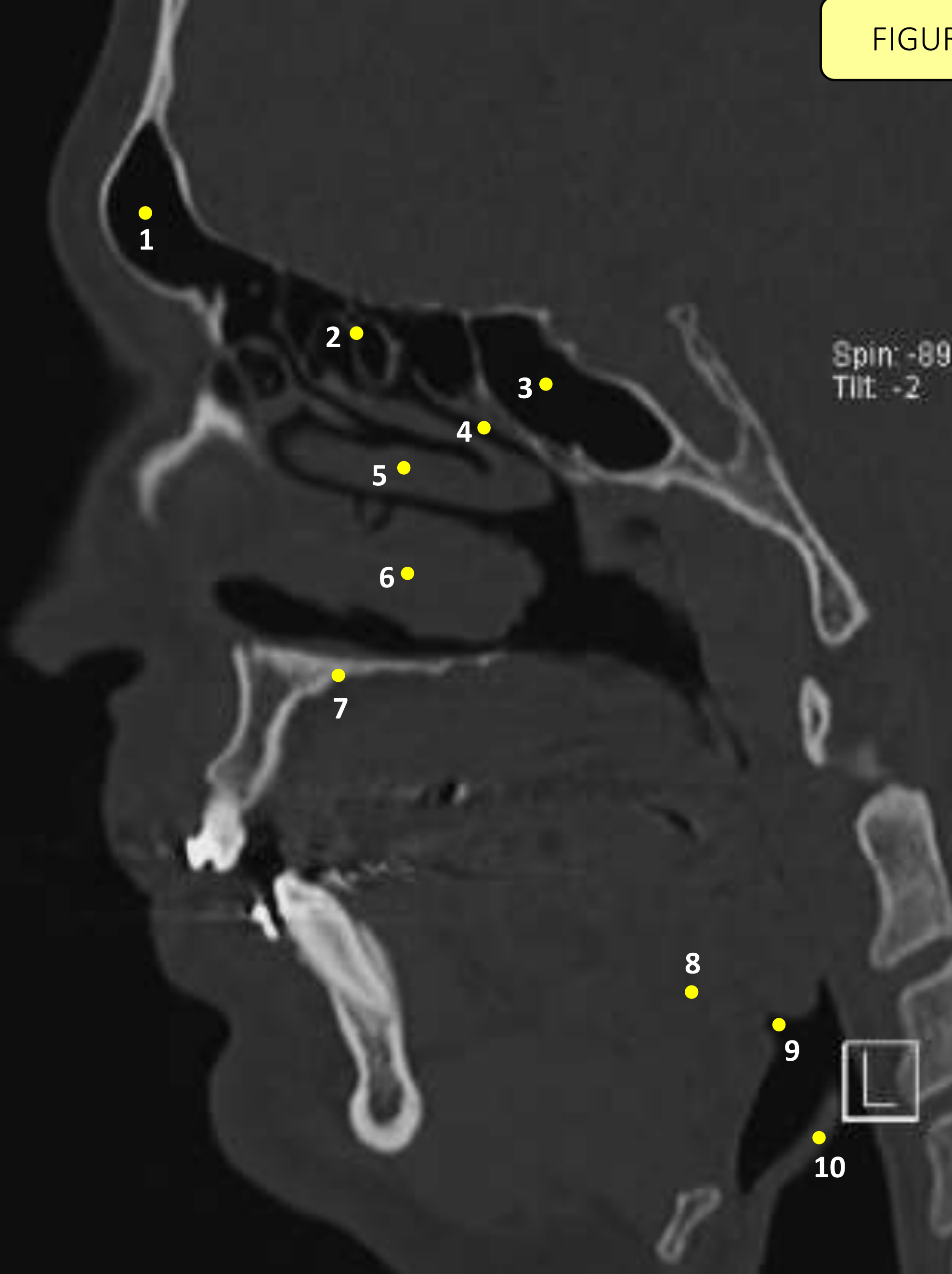

Spin: -89
Tilt: -2

1

2

3

4

5

6

7

8

9

10

Legenda

FIGURA 03

- 1 – Seio Frontal
- 2 – Células Aéreas Etmoidais
- 3 – Seio Esfenoidal
- 4 – Hiato Semilunar
- 5 – Corneto Médio
- 6 – Corneto Inferior
- 7 – Palato Duro
- 8 – Base da Língua
- 9 – Valécula
- 10 – Epiglote

FIGURA 04



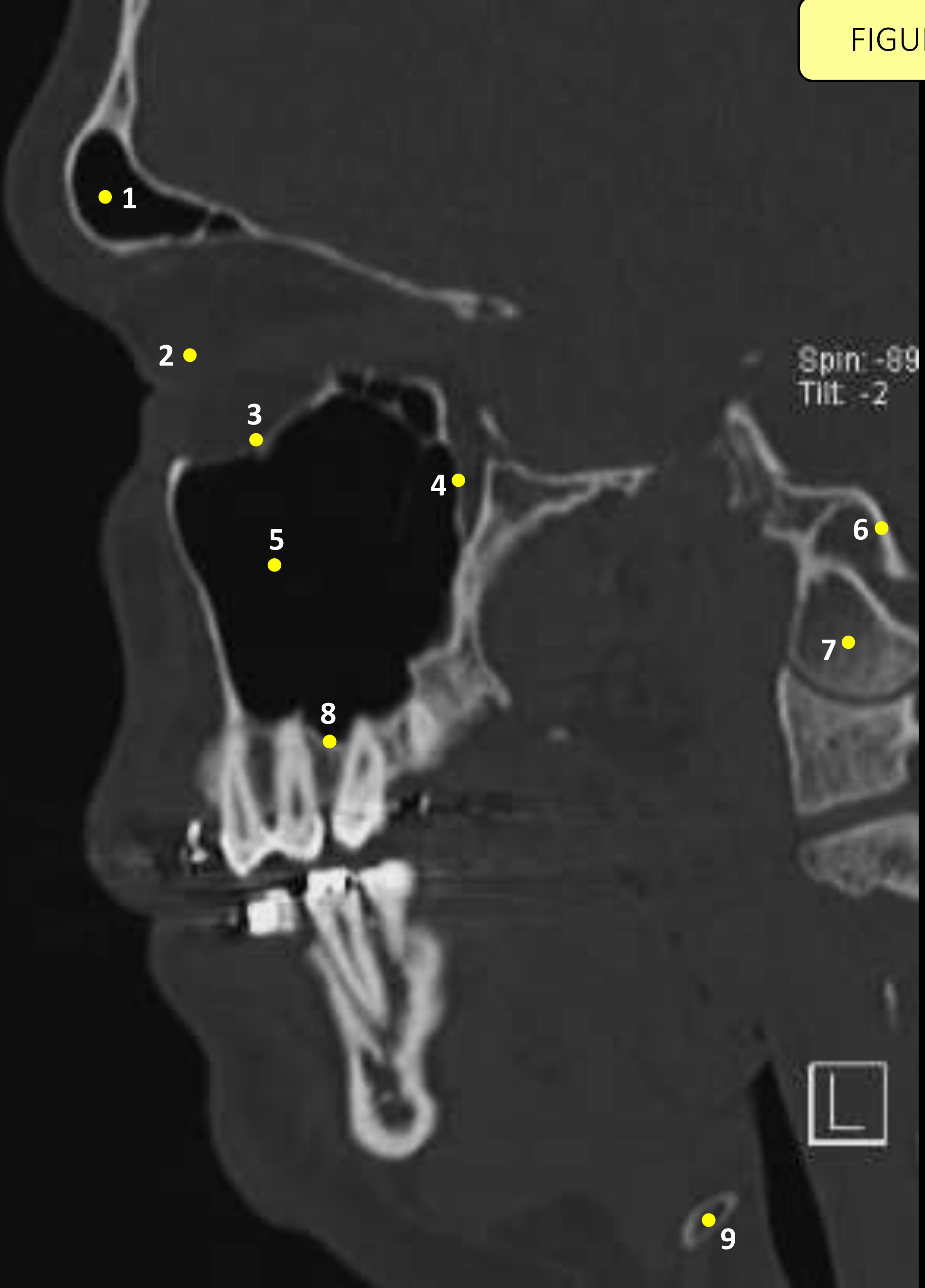

1

2

3

4

5

6

7

8

9

Spin: -89
Tilt: -2



Legenda

FIGURA 04

- 1 – Seio Frontal
- 2 – Órbita
- 3 – Assoalho da Órbita/ Teto do Seio Maxilar
- 4 – Fossa Pterigopalatina
- 5 – Seio Maxilar
- 6 – Eminência Articular
- 7 – Côndilo Occipital
- 8 – Assoalho do Seio Maxilar
- 9 – Osso Hioide

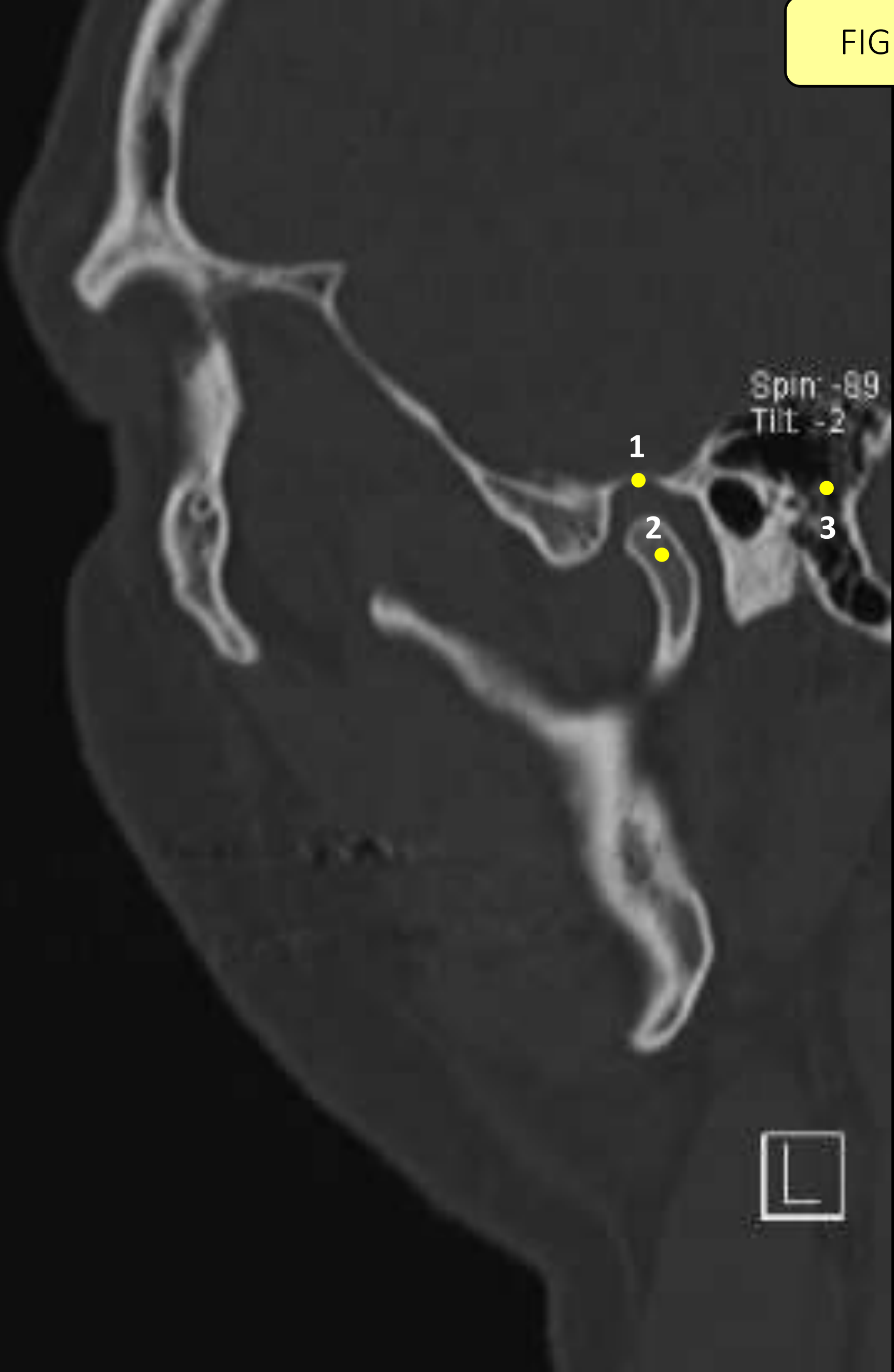

Legenda

FIGURA 05

- 1 – Eminência Articular
- 2 – Côndilo da Mandíbula
- 3 – Processo Mastoide

FIGURA 06



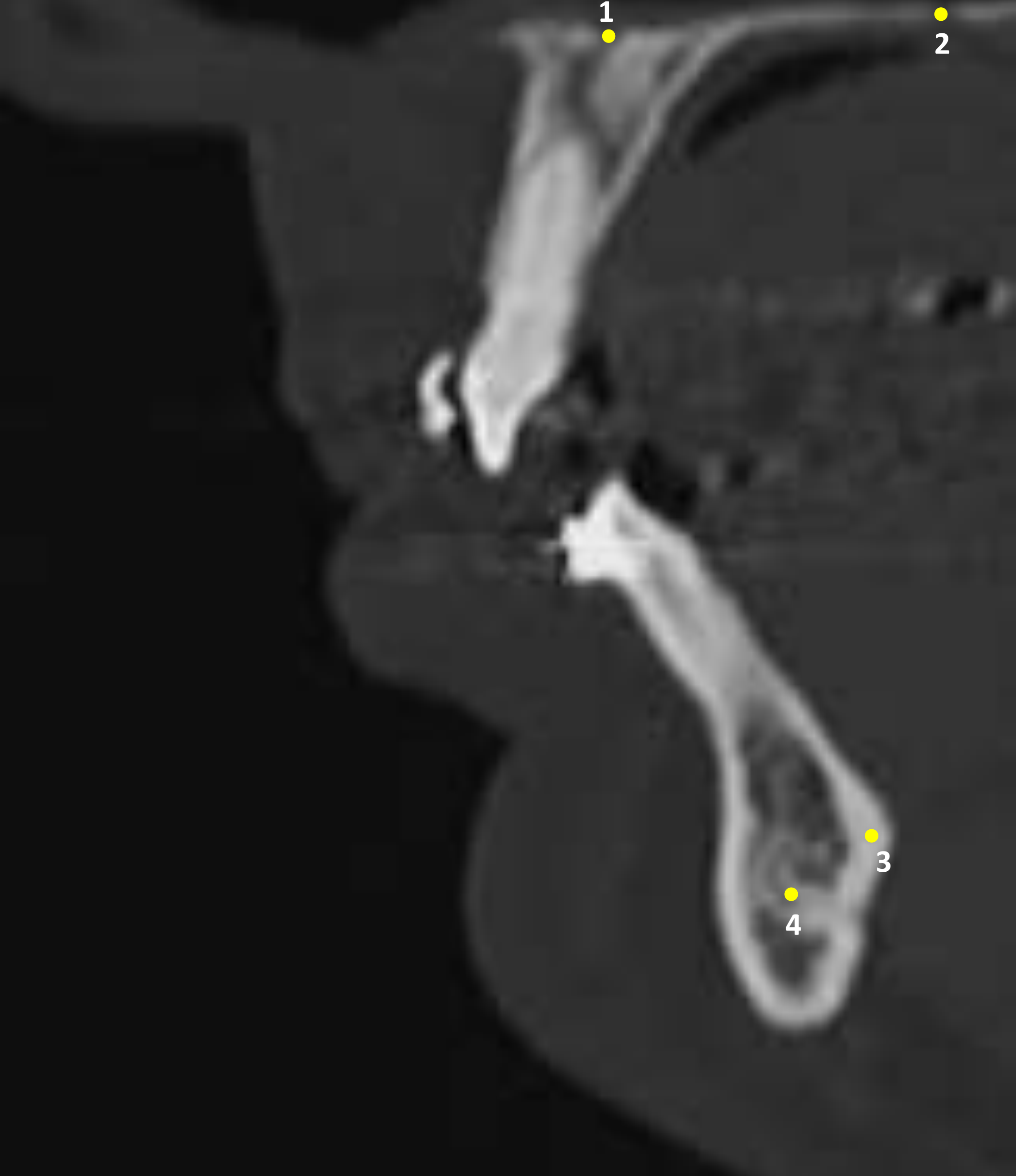

Legenda

FIGURA 06

- 1 – Canal Nasopalatino
- 2 – Canal Palatino Maior
- 3 – Tubérculo Geniano
- 4 – Canal da Mandíbula

FIGURA 07



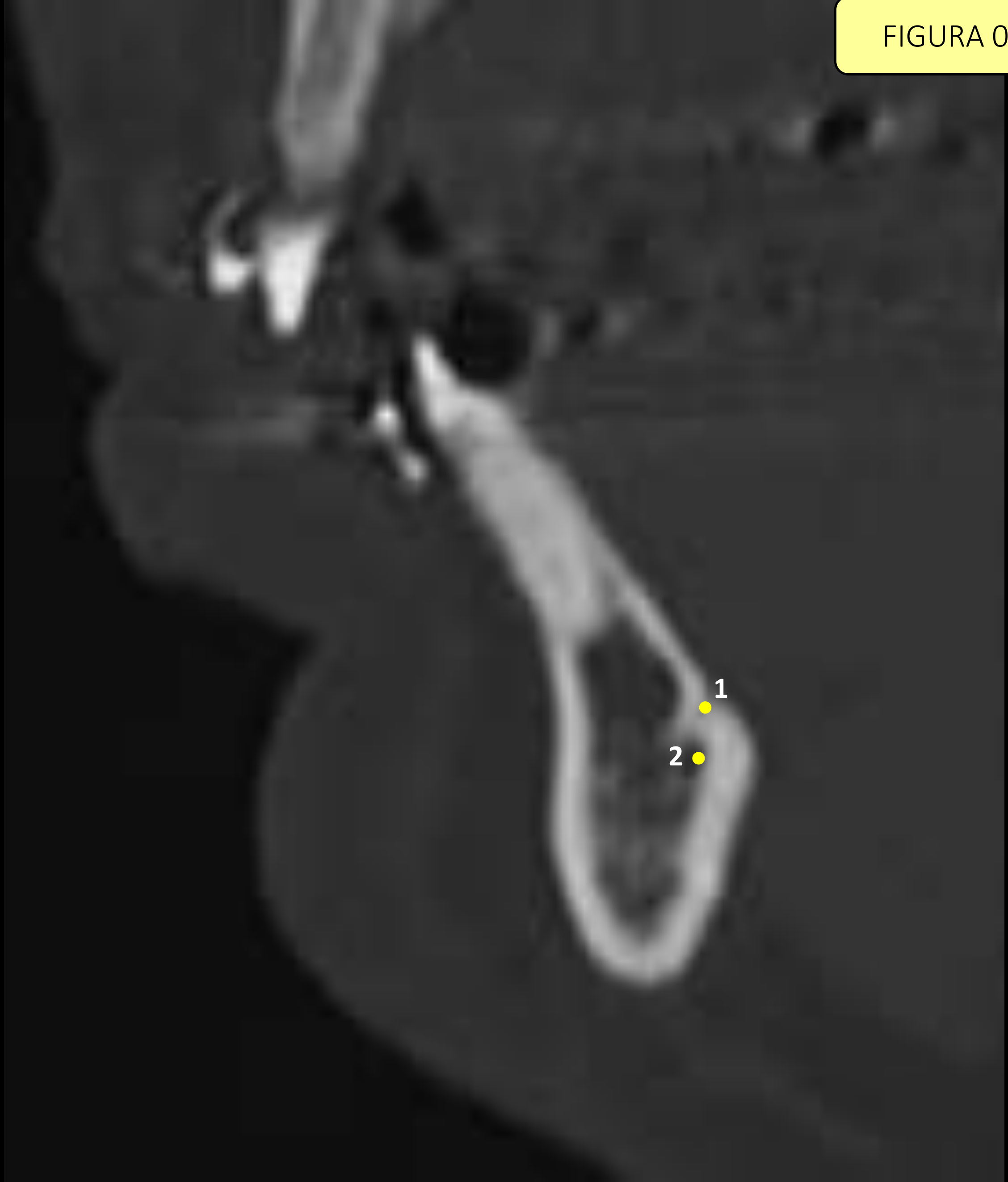

1
2

Legenda

FIGURA 07

- 1 – Forame Lingual
- 2 – Canal da Mandíbula

FIGURA 08



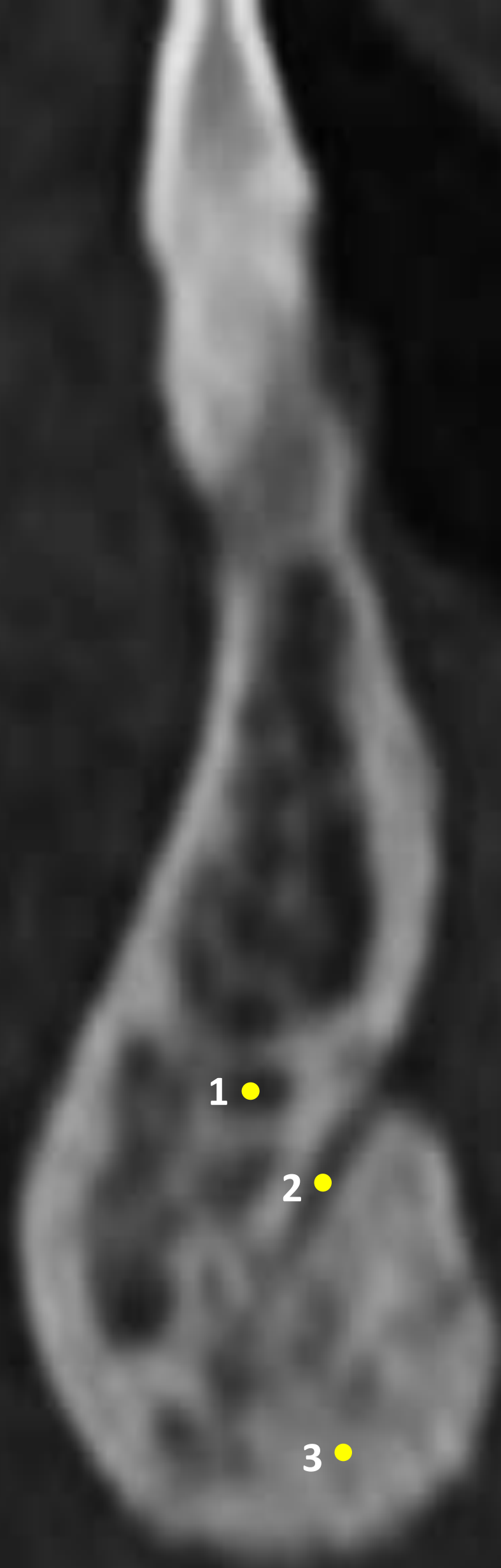

1 ●

2 ●

3 ●

Legenda

FIGURA 08

- 1 – Canal da Mandíbula
- 2 – Forame Lingual
- 3 – Borda Inferior da Mandíbula